



FCO – Bovins : illustration clinique

Oedème de la face : œdème des lèvres, de l'auge, de la langue, des paupières, des oreilles



Cavité buccale : ulcères sur les gencives et la face interne des lèvres, hypersalivation importante



Cyanose de la langue (langue bleue)



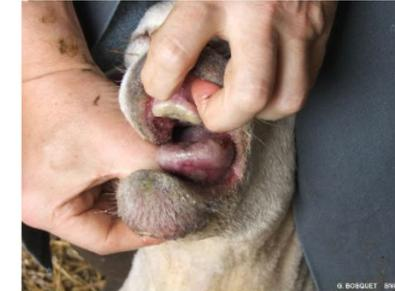

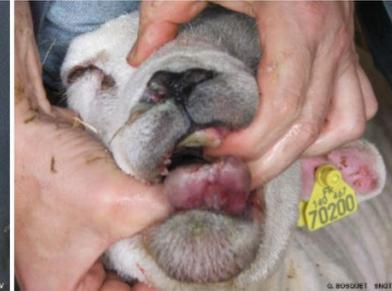

Cavité buccale : ulcères sur les gencives et la face interne des lèvres, hypersalivation importante



Membres : Boiteries, œdème des membres, congestion des bourrelets coronaires, myosite



Signes cliniques généraux : hyperthermie (42°), abattement, anorexie, amaigrissement



FCO – Bovins : illustration clinique

Mufle : lésions ulcéreuses,
nécrotiques, croûtes



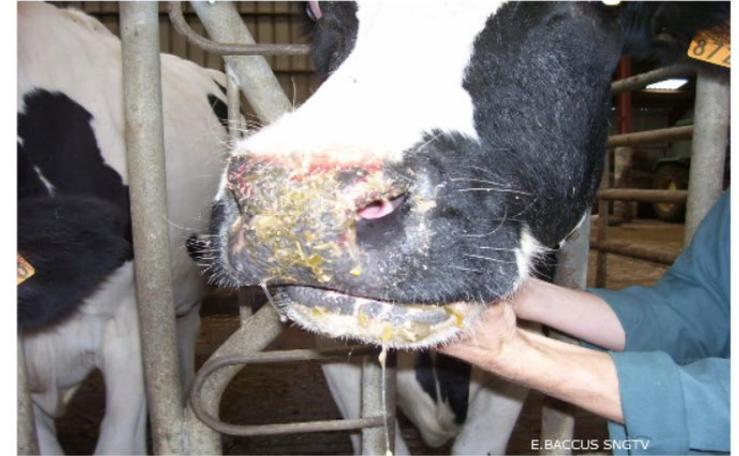

Cavité buccale : ulcères sur la
langue, les gencives, parfois
hypersalivation



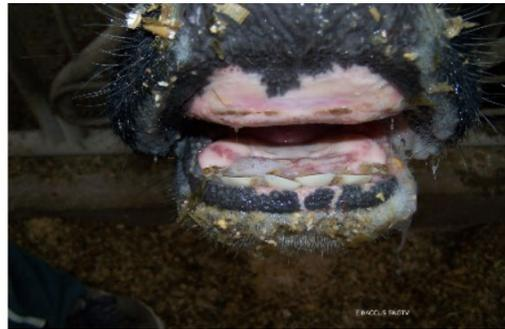

Naseaux :
lésions
ulcéreuses sur
et à l'entrée des
narines, jetage
muco-purulent.



Membres :
œdèmes au
niveau du bas
du membre,
faiblesse
musculaire,
boiterie

